



# Caso trattato con Vetramil : Tessy

- Cane di razza collie : femmina : 6 mesi
- IL cane è stato ferito da un'automobile
- La tibia di sinistra era rotta
- Ferita dorsale profonda sul piede

# Caso trattato con Vetramil : Tessy

- 1 giorno dopo la pulitura
- La ferita è stata pulita e trattata giornalmente con Vetramil
- ( Nei primi 8 giorni : l'anestesia era necessaria durante la cura)



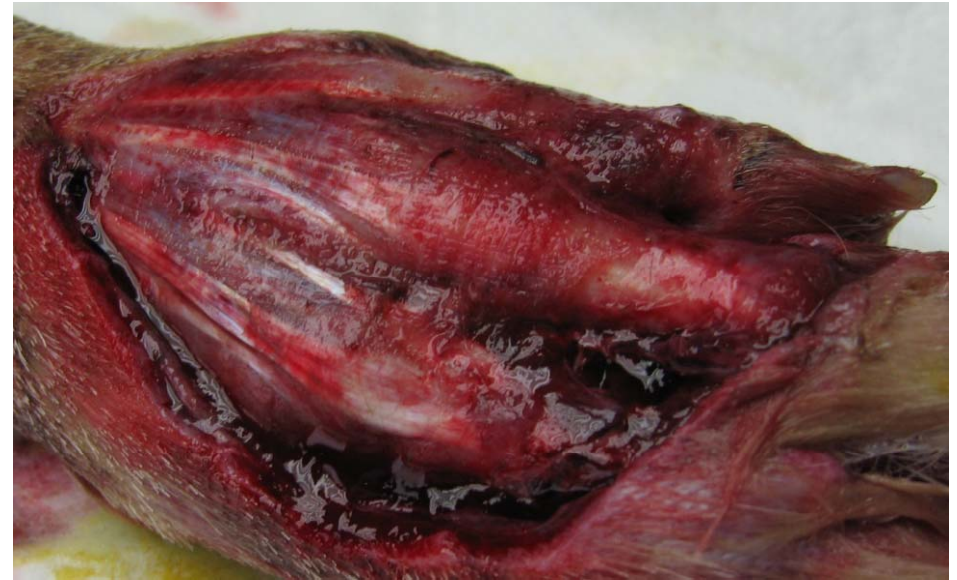

# Caso trattato con Vetramil : Tessy

- 2 giorno



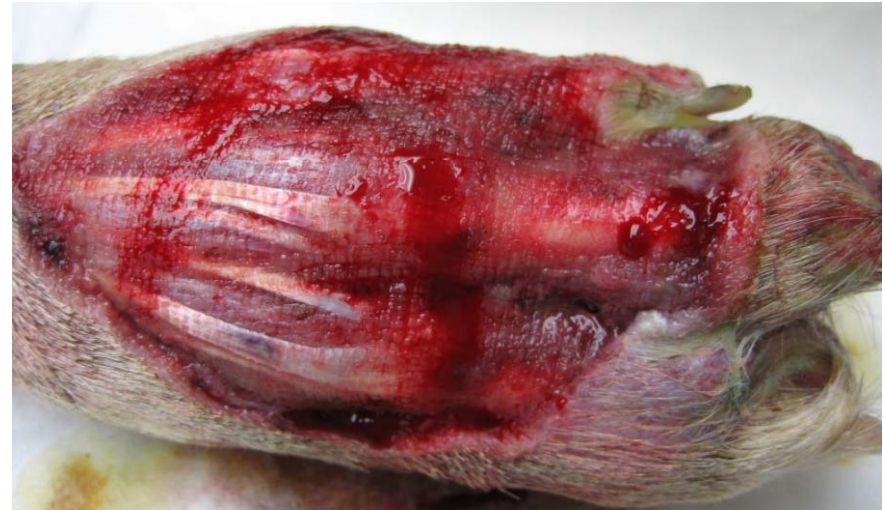

- 9 giorni



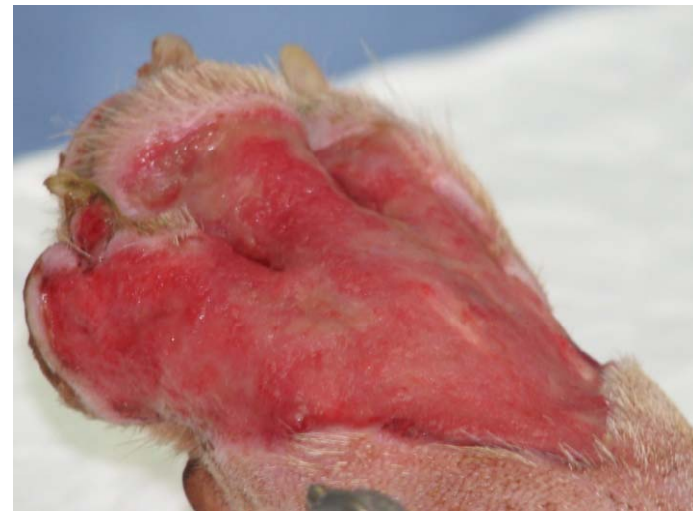

# Caso trattato con Vetramil : Tessy

- 16 giorni (01/02/2007)
- Tessy è ancora sotto trattamento

